

Seite 732, Kapitel 16.1 Hüfte und Oberschenkel

Im Buch wurde versehentlich anstelle der Abbildung 16.17 die Abbildung 16.16 abgedruckt. Bitte finden Sie hier die korrekte Abbildung 16.17 zum Ausdrucken und Überkleben:

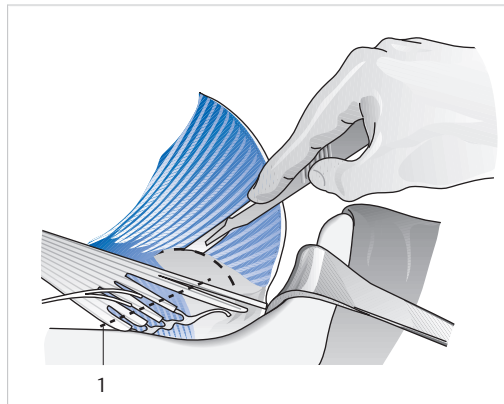

Abb. 16.17 Durchtrennen der sakralen Nervenwurzeln
(1) 1–2 cm lateral der Foramina und der ventralen
Kapsel der Iliosakralfuge mit dem Skalpell.